



F 56 ans

Découverte fortuite

Radio thoracique « systématique »

RT : navette / scissure vraisemblable

TDM : pas de prise de contraste ...



RT





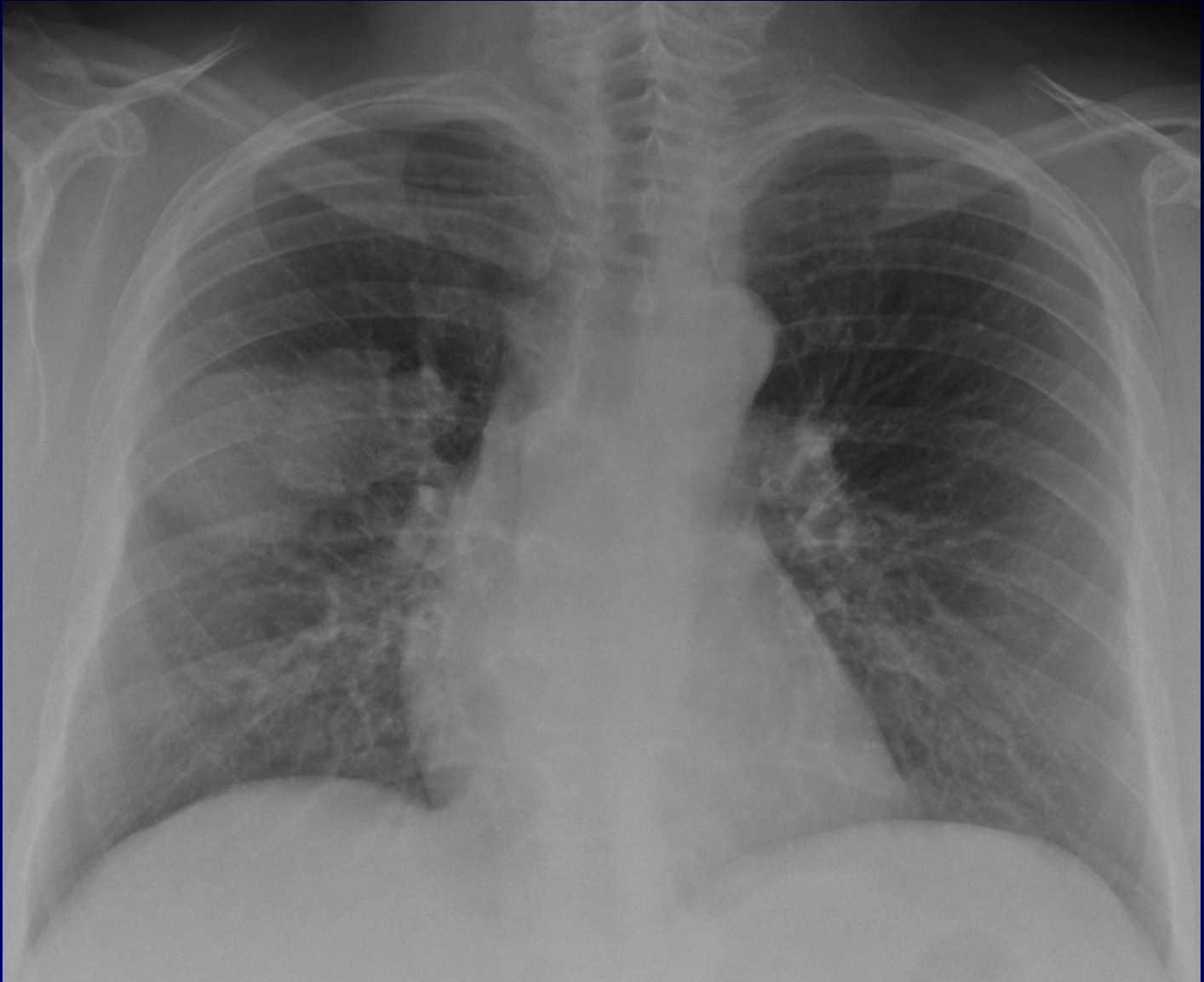

La RT



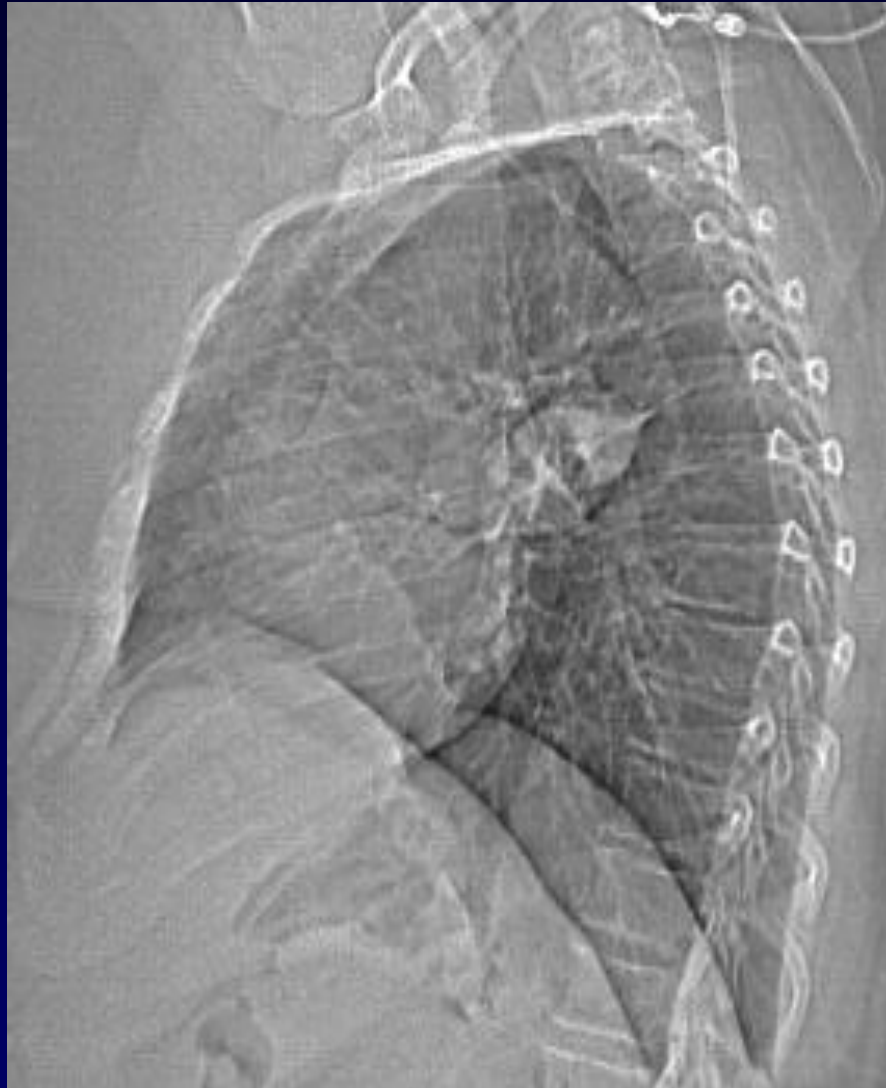

Et ... son Profil G (fait sur notre TDM)



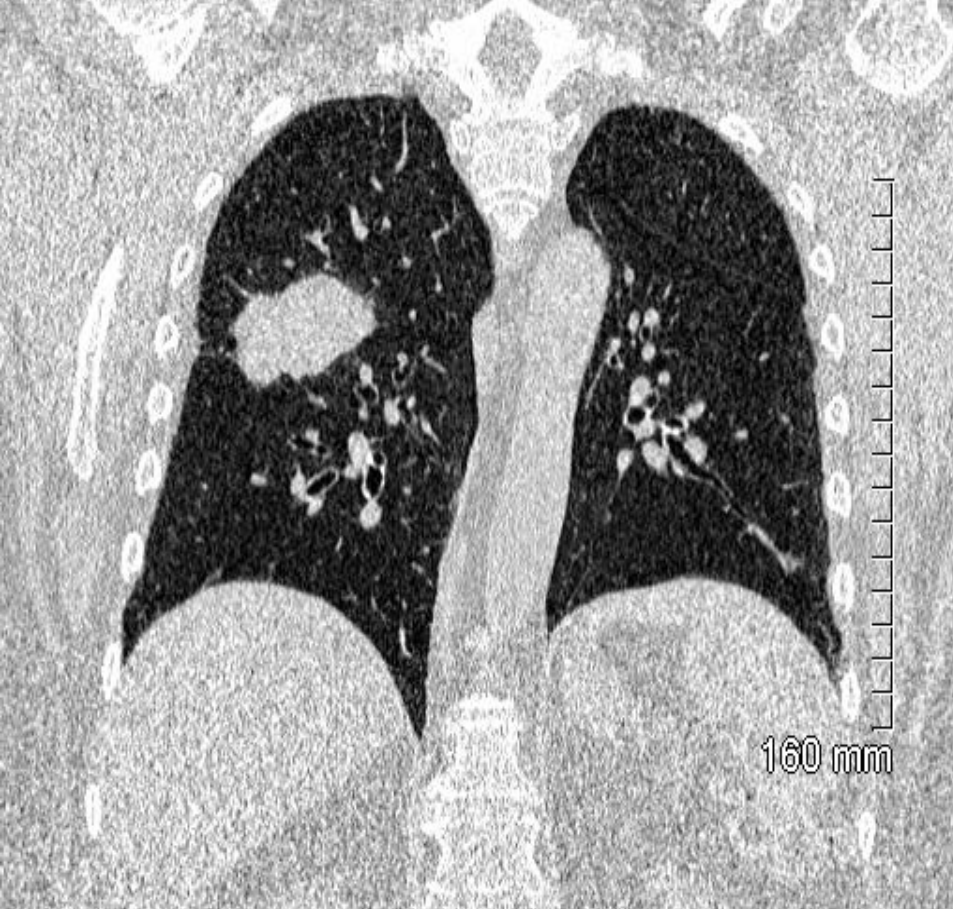

MPR Frontal

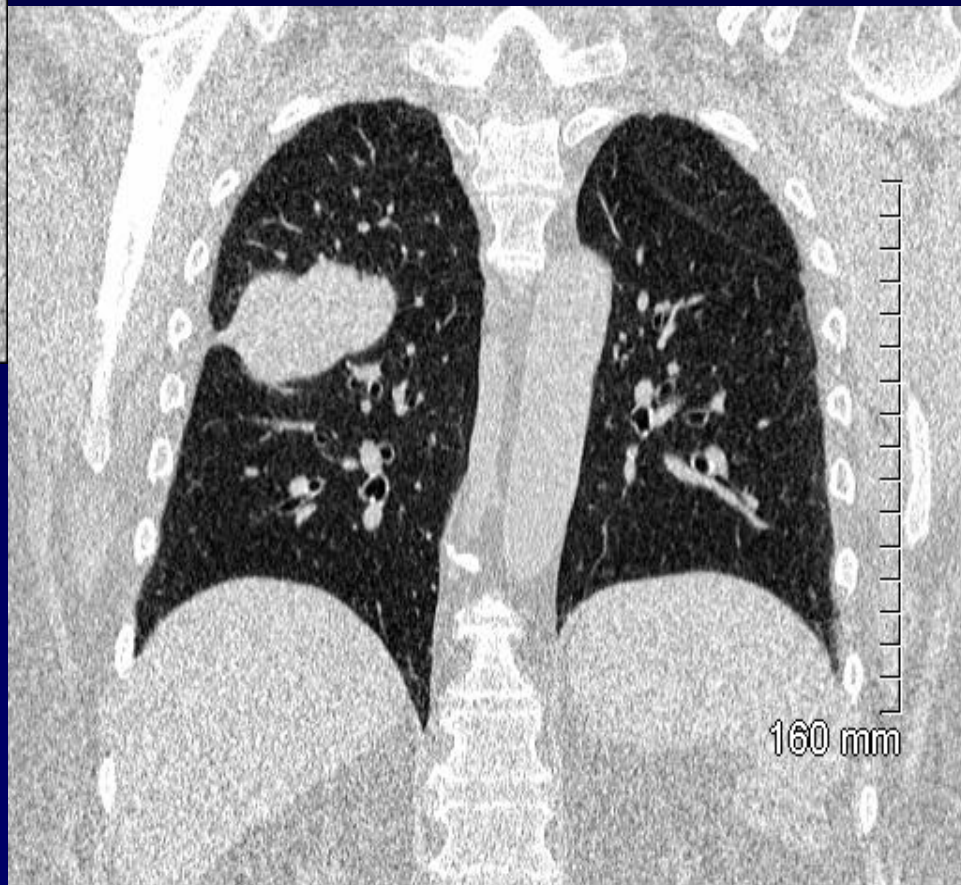

Et la densité ? Liquidienne ?



Densité non liquidienne tissulaire à 40 UH







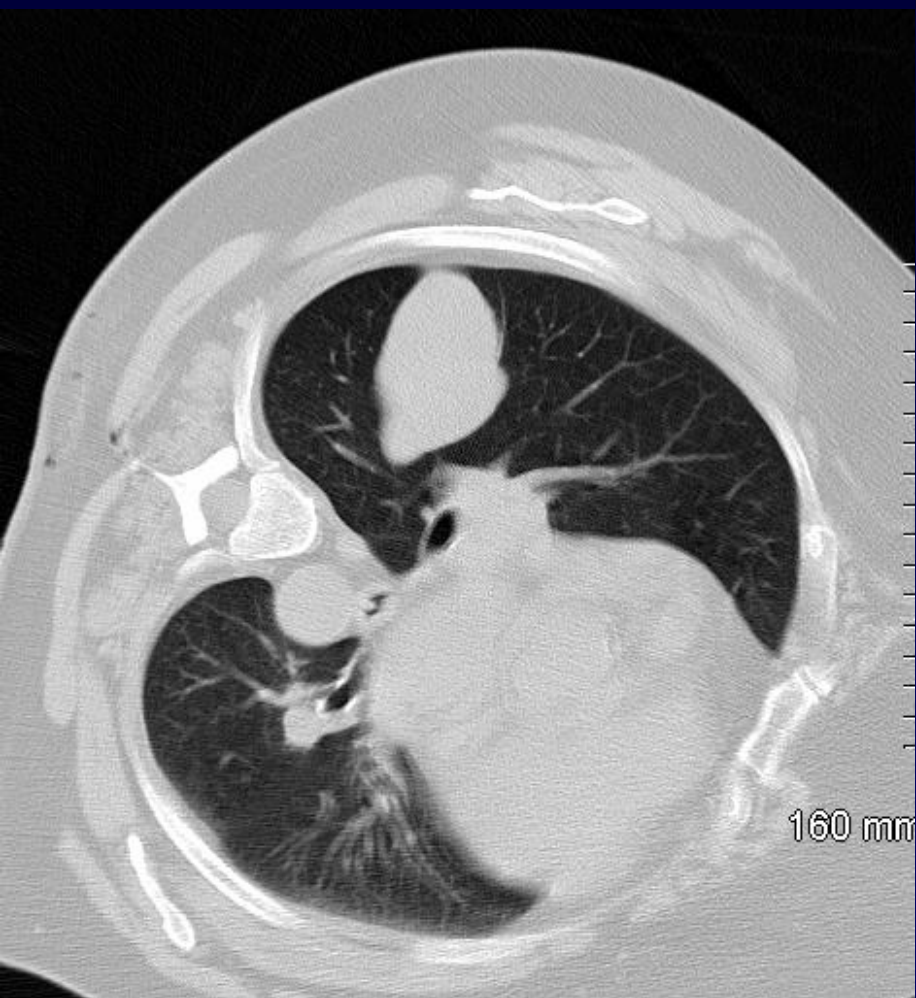

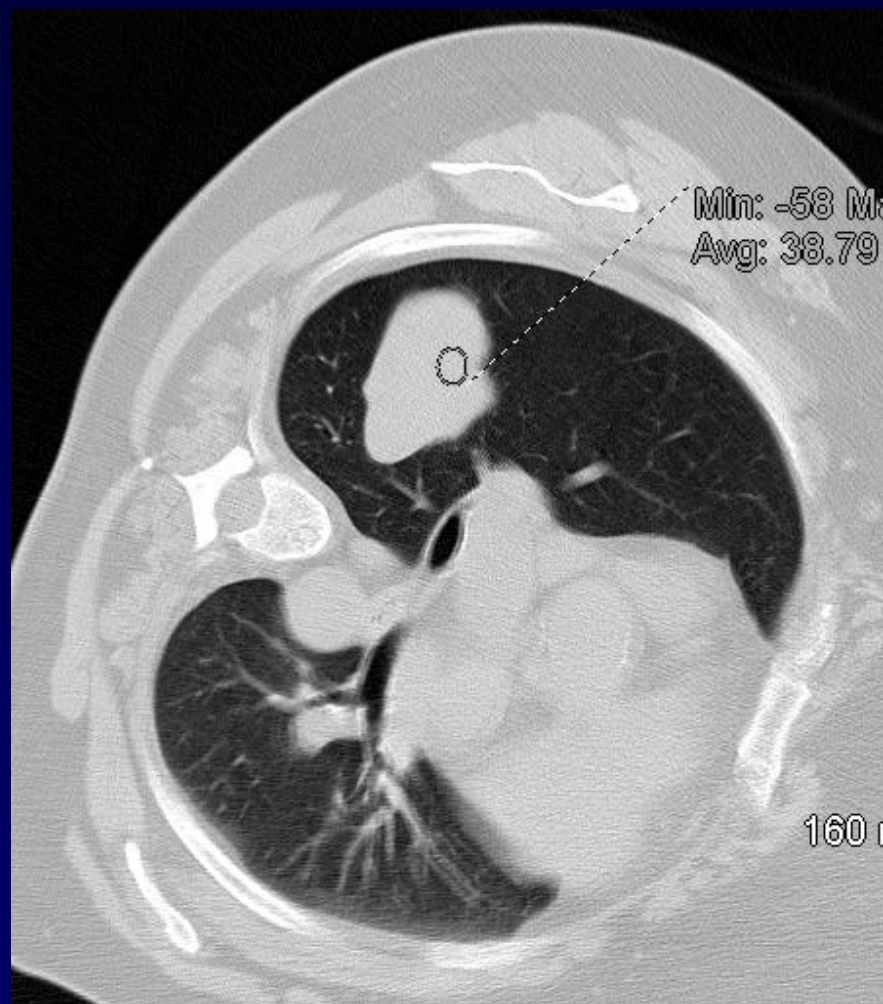

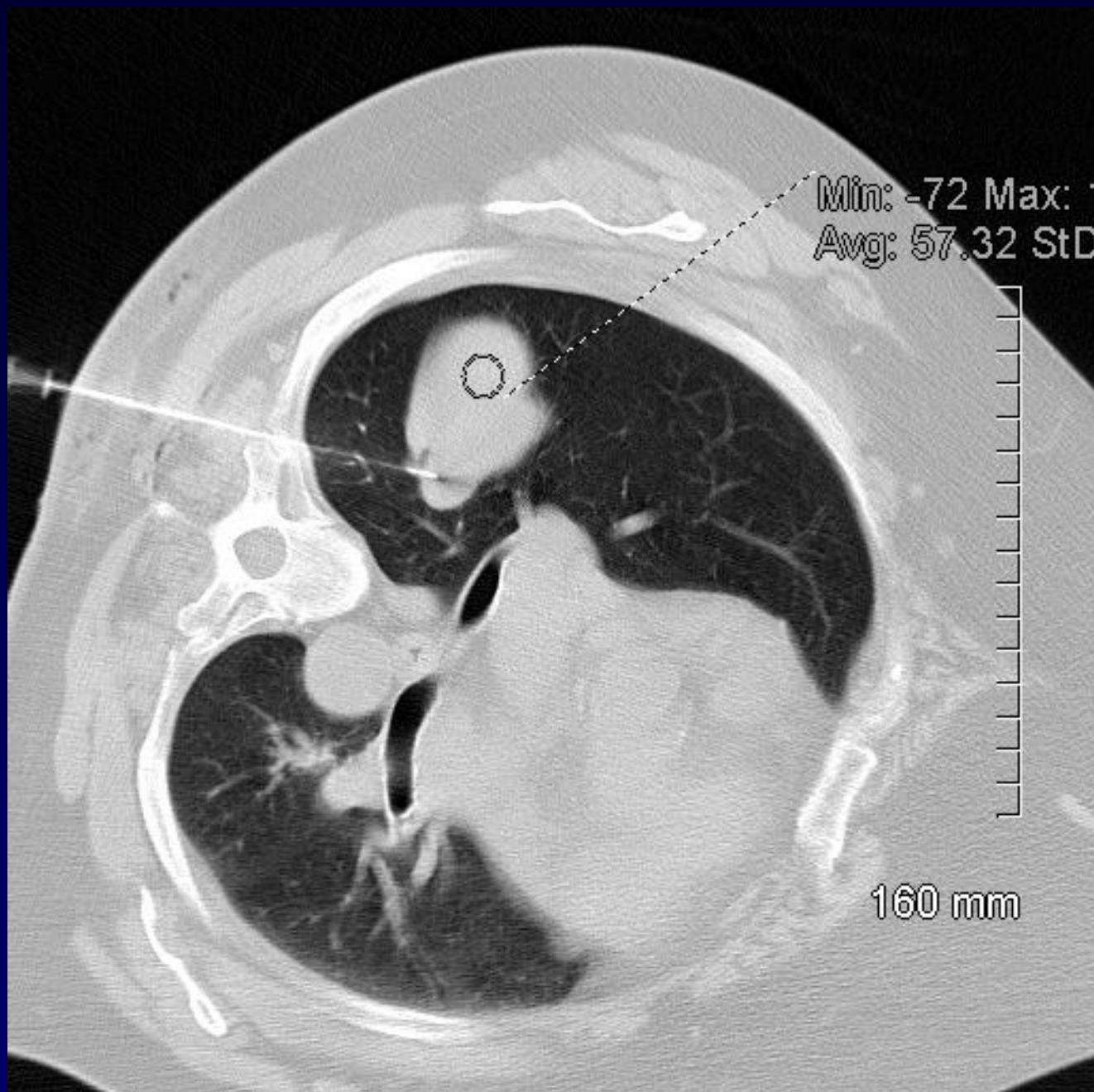

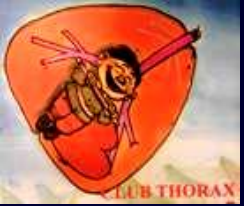

POST PUNCTION





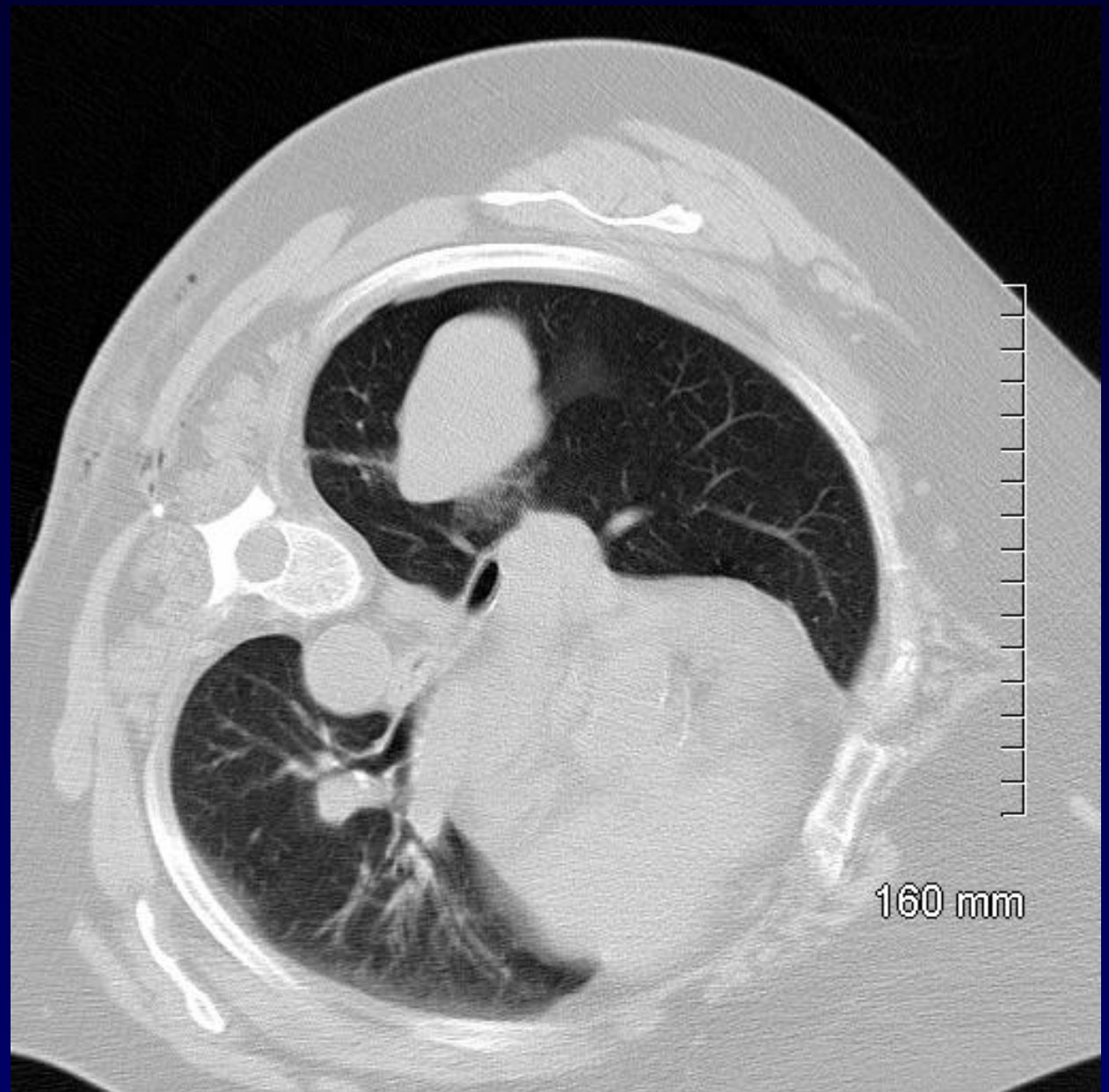

Diagnostic ?



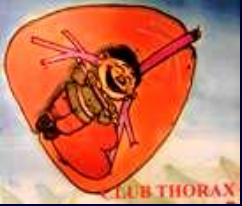

ANAPATH

CONCLUSION

ASPECT HISTOLOGIQUE ET IMMUNOHISTOCHIMIQUE COMPATIBLE AVEC UNE TUMEUR FIBREUSE SOLITAIRE.





PAS « navette » liquidienne ...

Tumeur fibreuse solitaire !

L'opérer ??